2002.09.28

初診時年齡 38歲 性別 男性



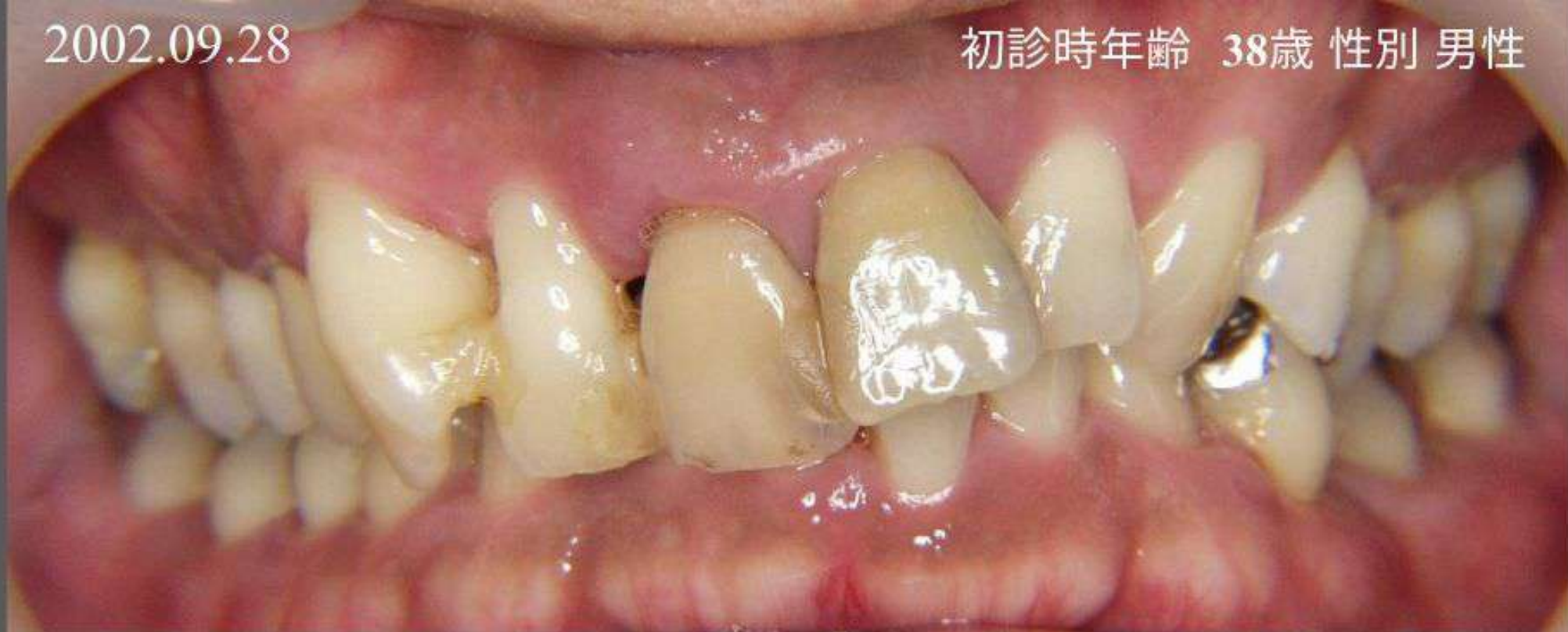

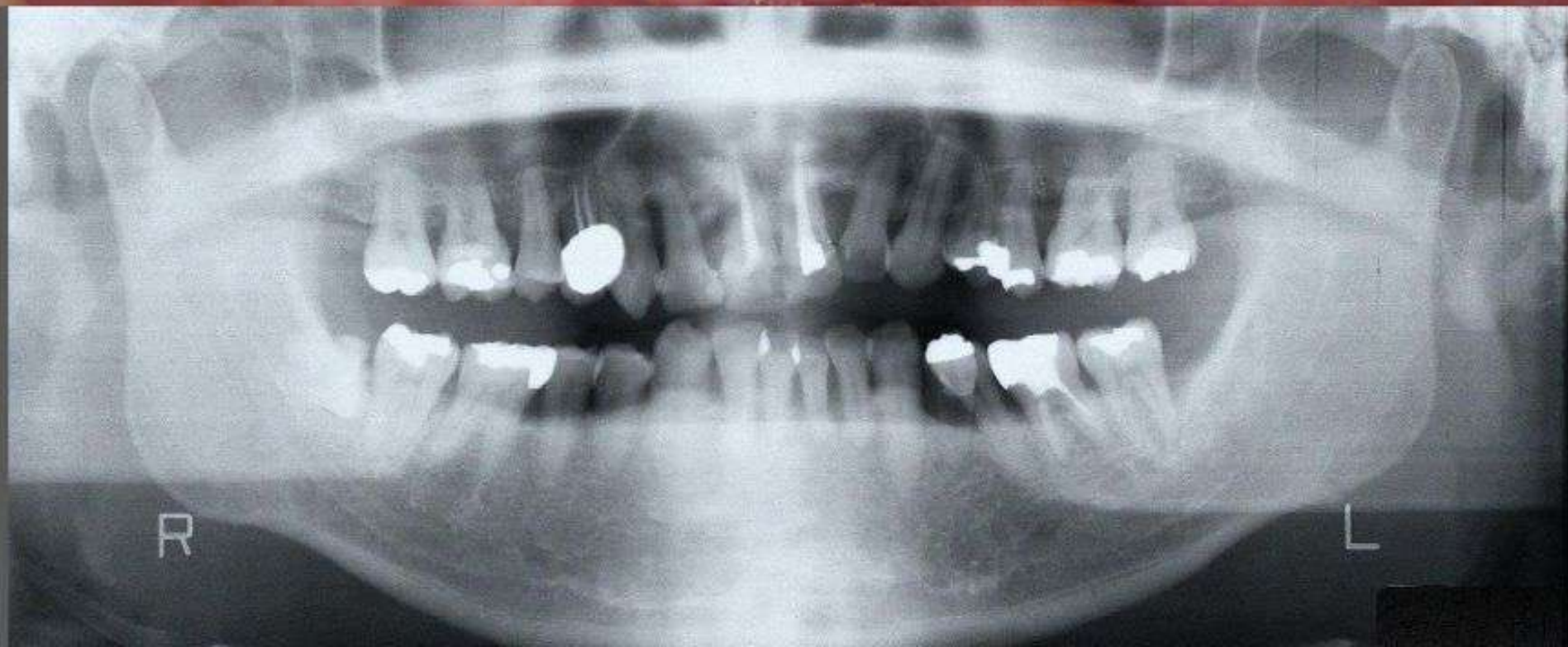

ブランク																																																																																																																																																																																																																																																																																																																																																																																																																																																																																																																																																							
------	--	--	--	--	--	--	--	--	--	--	--	--	--	--	--	--	--	--	--	--	--	--	--	--	--	--	--	--	--	--	--	--	--	--	--	--	--	--	--	--	--	--	--	--	--	--	--	--	--	--	--	--	--	--	--	--	--	--	--	--	--	--	--	--	--	--	--	--	--	--	--	--	--	--	--	--	--	--	--	--	--	--	--	--	--	--	--	--	--	--	--	--	--	--	--	--	--	--	--	--	--	--	--	--	--	--	--	--	--	--	--	--	--	--	--	--	--	--	--	--	--	--	--	--	--	--	--	--	--	--	--	--	--	--	--	--	--	--	--	--	--	--	--	--	--	--	--	--	--	--	--	--	--	--	--	--	--	--	--	--	--	--	--	--	--	--	--	--	--	--	--	--	--	--	--	--	--	--	--	--	--	--	--	--	--	--	--	--	--	--	--	--	--	--	--	--	--	--	--	--	--	--	--	--	--	--	--	--	--	--	--	--	--	--	--	--	--	--	--	--	--	--	--	--	--	--	--	--	--	--	--	--	--	--	--	--	--	--	--	--	--	--	--	--	--	--	--	--	--	--	--	--	--	--	--	--	--	--	--	--	--	--	--	--	--	--	--	--	--	--	--	--	--	--	--	--	--	--	--	--	--	--	--	--	--	--	--	--	--	--	--	--	--	--	--	--	--	--	--	--	--	--	--	--	--	--	--	--	--	--	--	--	--	--	--	--	--	--	--	--	--	--	--	--	--	--	--	--	--	--	--	--	--	--	--	--	--	--	--	--	--	--	--	--	--	--	--	--	--	--	--	--	--	--	--	--	--	--	--	--	--	--	--	--	--	--	--	--	--	--	--	--	--	--	--	--	--	--	--	--	--	--	--	--	--	--	--	--	--	--	--	--	--	--	--	--	--	--	--	--	--	--	--	--	--	--	--	--	--	--	--	--	--	--	--	--	--	--	--	--	--	--	--	--	--	--	--	--	--	--	--	--	--	--	--	--	--	--	--	--	--	--	--	--	--	--	--	--	--	--	--	--	--	--	--	--	--	--	--	--	--	--	--	--	--	--	--	--	--	--	--	--	--	--	--	--	--	--	--	--	--	--	--	--	--	--	--	--	--	--	--	--	--	--	--	--	--	--	--	--	--	--	--	--	--	--	--	--	--	--	--	--	--	--	--	--	--	--	--	--	--	--	--	--	--	--	--	--	--	--	--	--	--	--	--

出血
 排膿
 出血+排膿
 BOP71.4%
 根分岐部病変 ▲ 1度
 2度
 3度
 プロービング ~3mm 48.2% 4~6mm 42.3% 7mm~ 9.5%



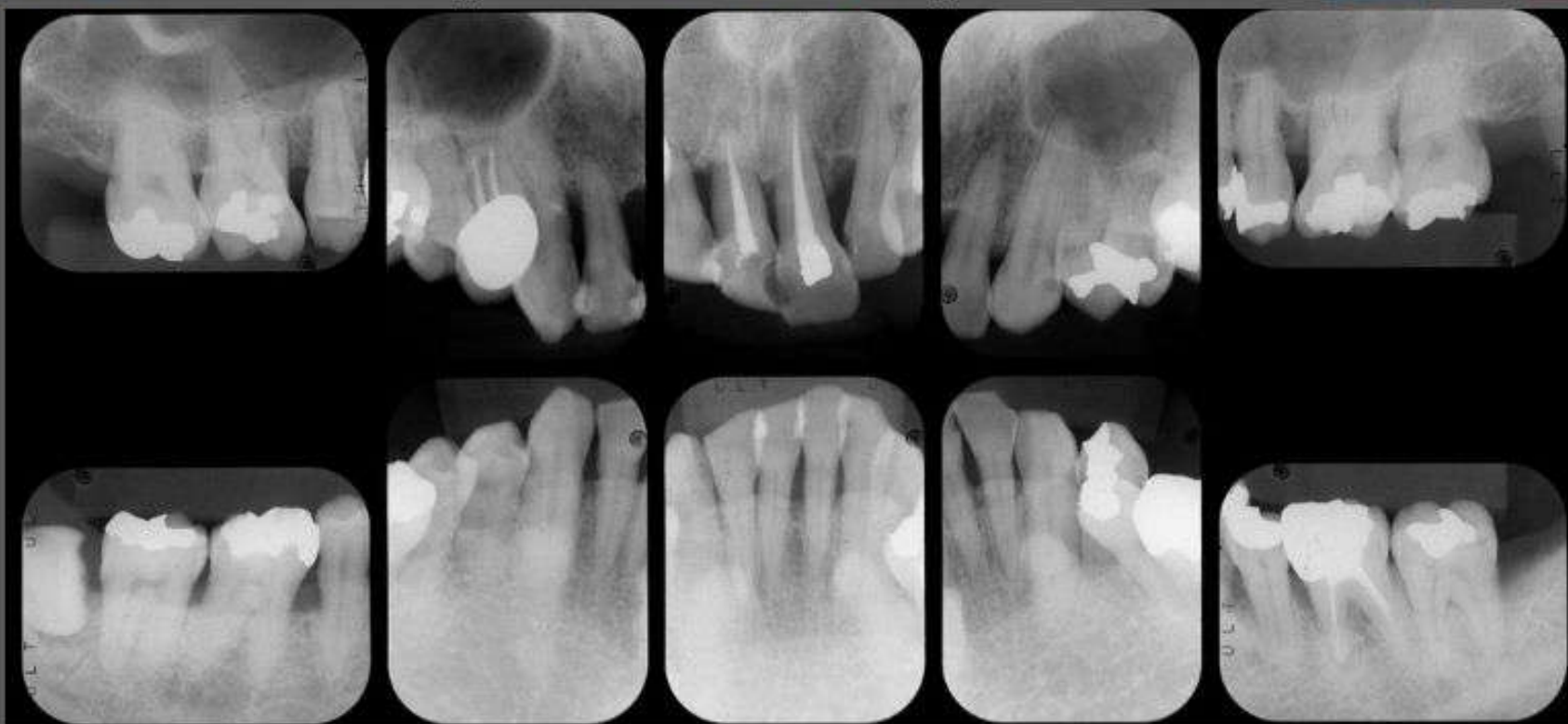

重度慢性歯周炎

歯周病初期治療終了時
深い歯周ポケットが残っている



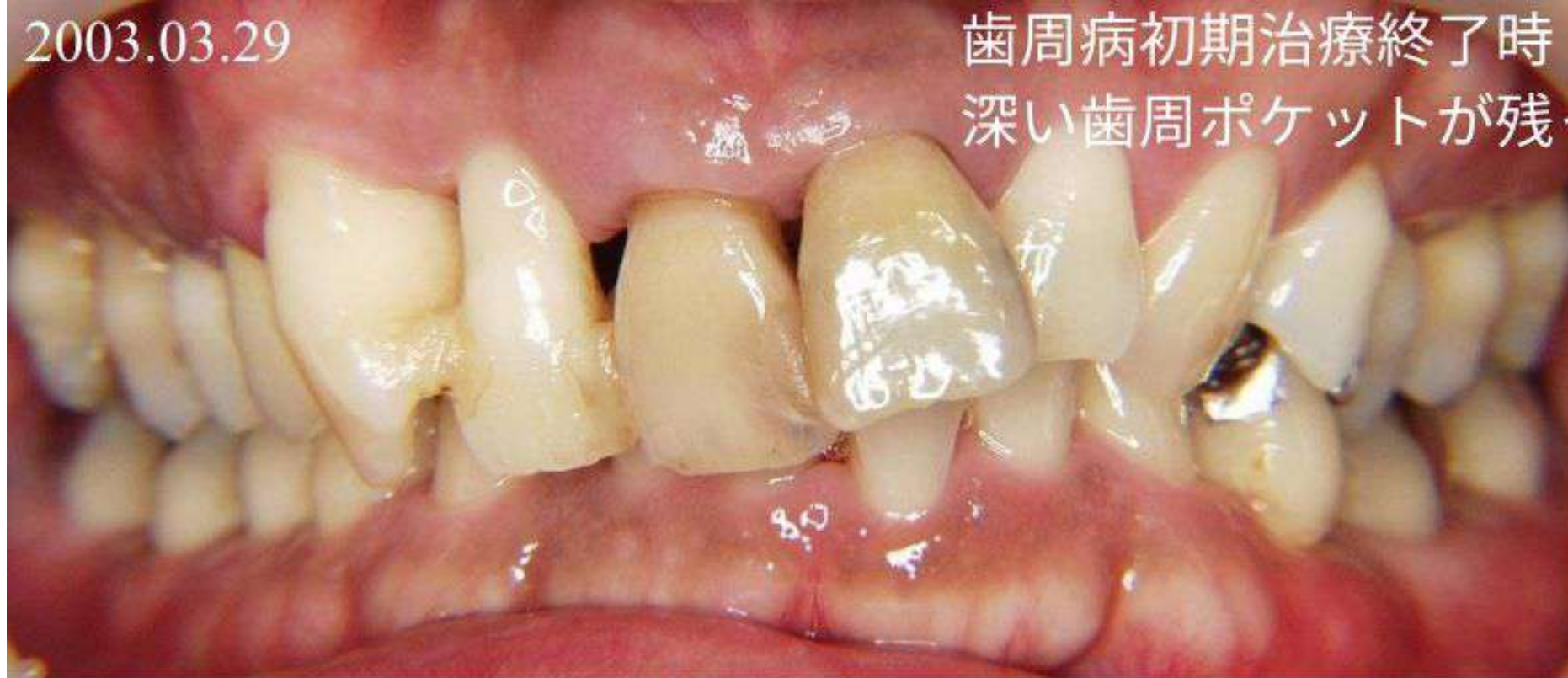

5.4%

■ 出血 ■ 排膿 ■ 出血+排膿 BOP26.2%

2022.04.06



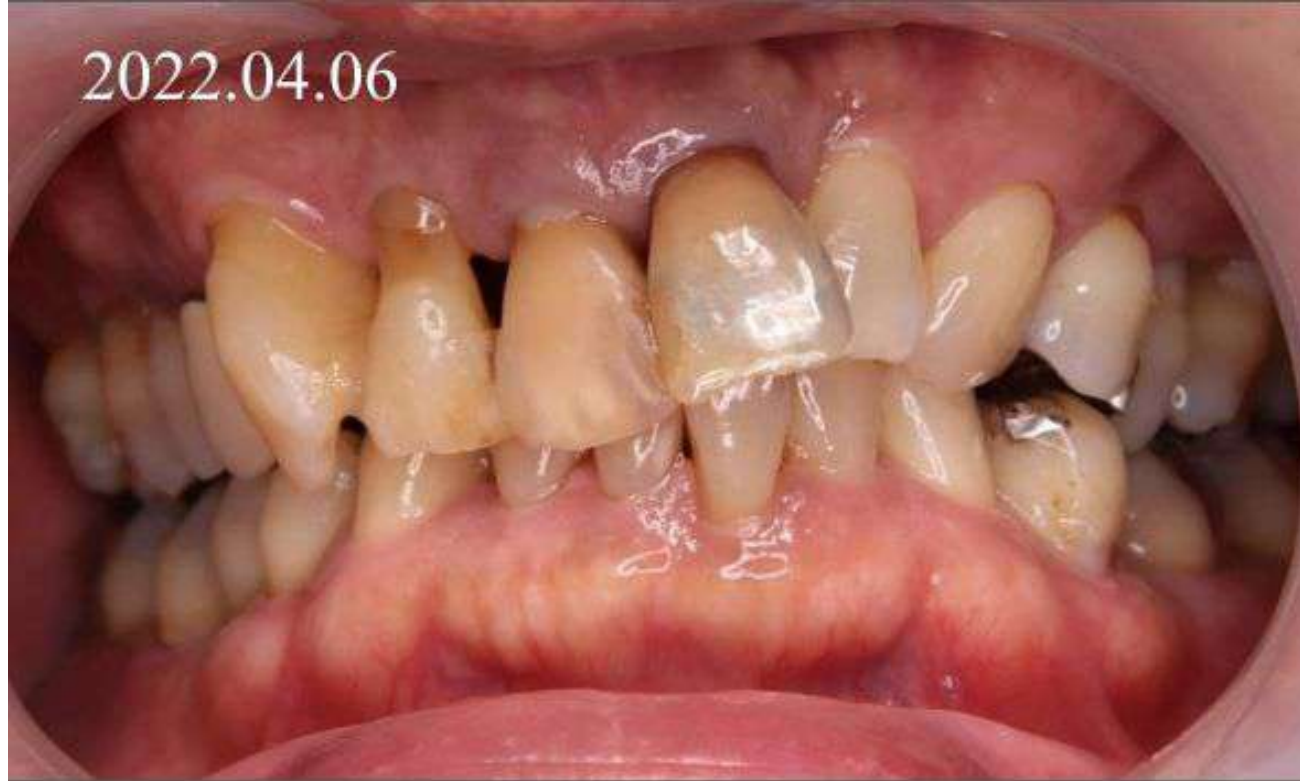

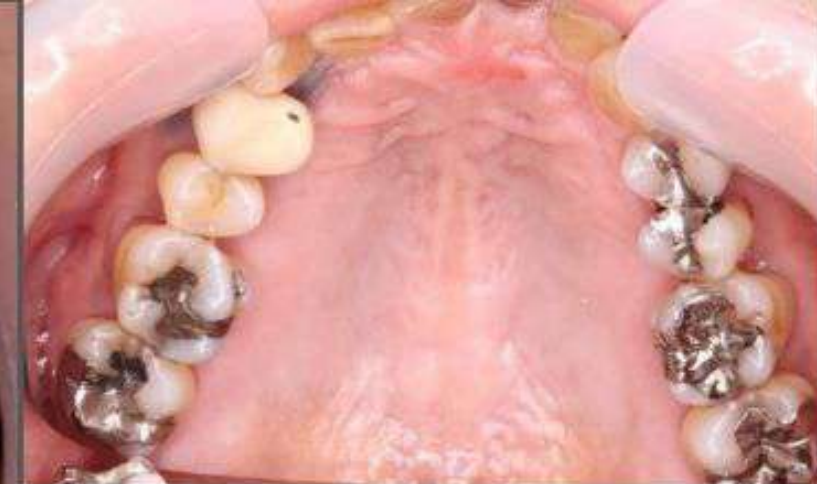

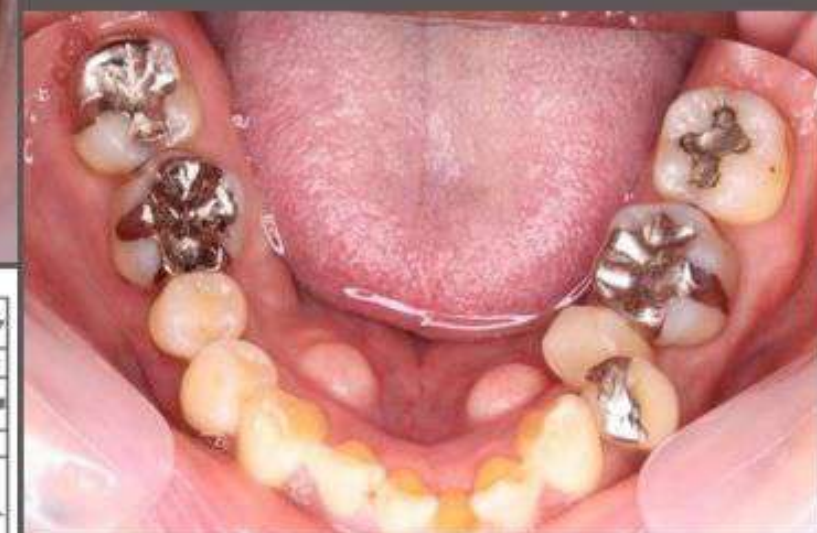

上顎	欠	0	0	1	1	1	1	1	1	1	0	0	1	0	0	欠	ブラーク
																	動揺度
頬側																	骨分級
																	Rec
口側																	ポケット
																	BOP
右																	Rec
舌側																	ポケット
																	BOP
左																	Rec
頬側																	ポケット
																	BOP
舌側																	Rec
下顎	欠	0	0	0	0	0	1	1	1	0	0	1	0	0	0	欠	動揺度
																	骨分級
																	Rec
																	ポケット
																	BOP
																	Rec

PCR : 5.4% BOP : 8.9% PD 4~6mm : 13.1% 7mm~ : 0.6% 残存歯 : 28本 DMFT 18

△ 2022/07/12

約20年後、57歳
歯周病安定期治療を受けることで
重度の歯周病でも歯を失わず
進行をコントロールできました。

2002.09.28 38歳



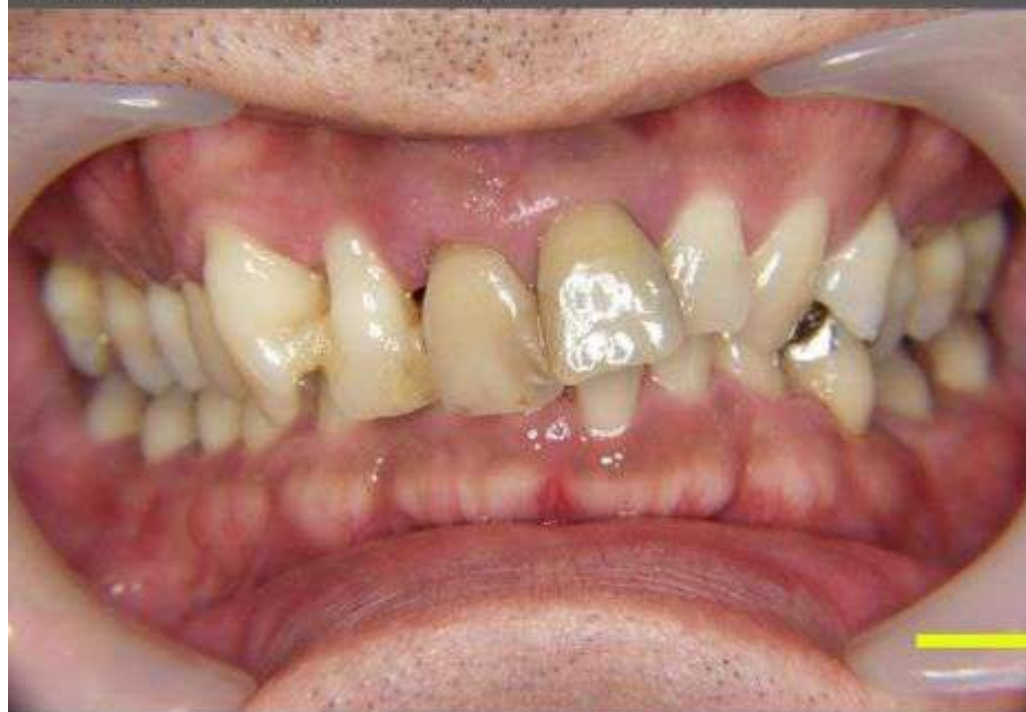

2003.03.29 38歳



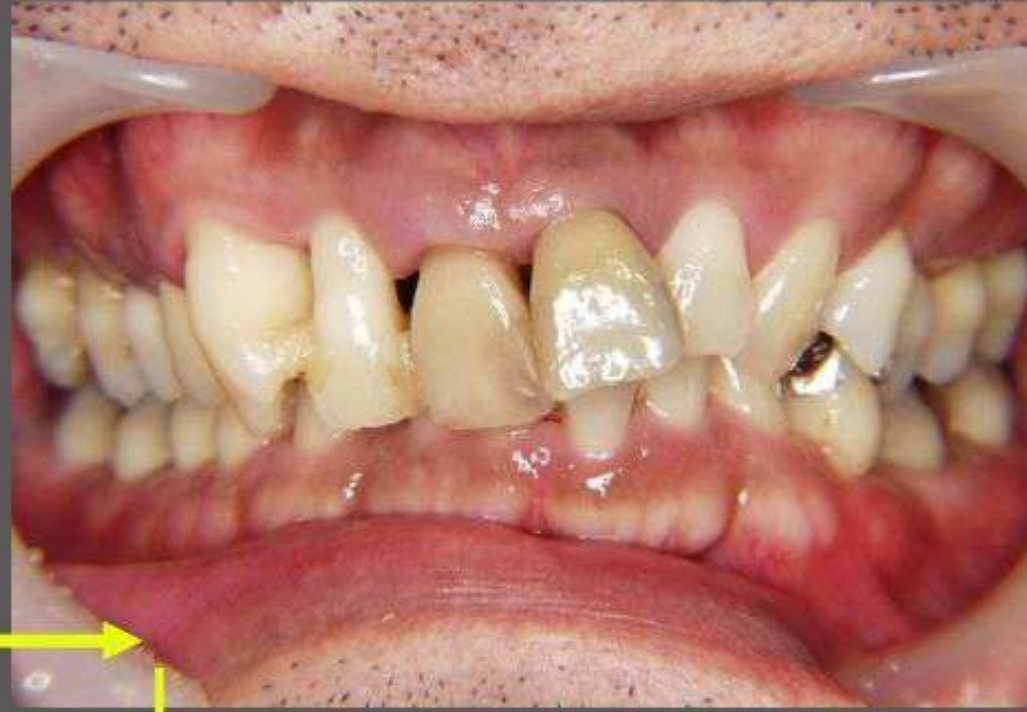

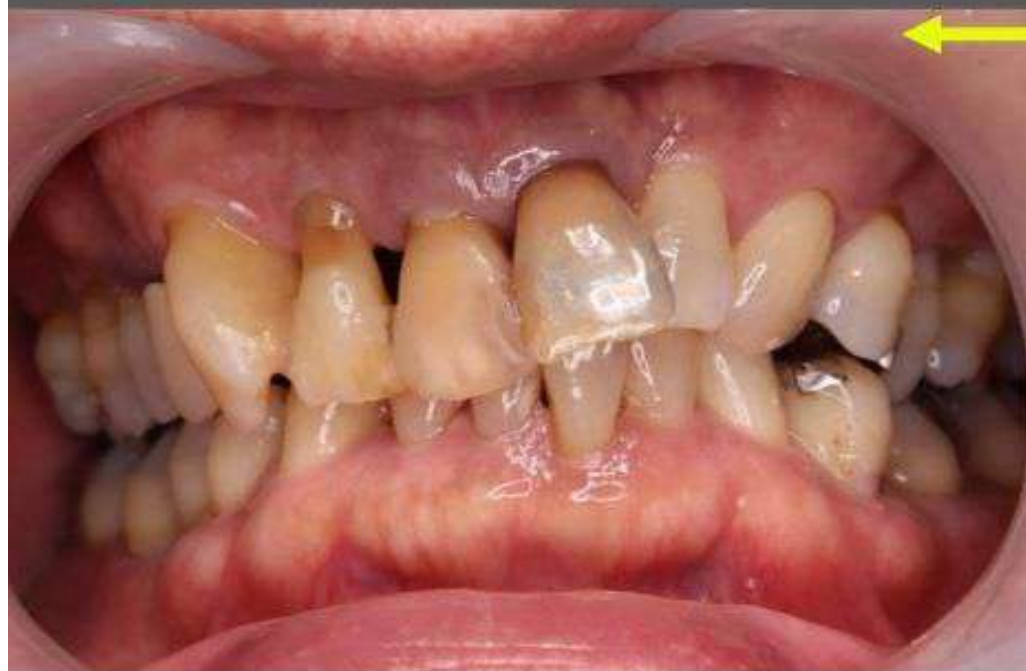

2022.04.06 57歳



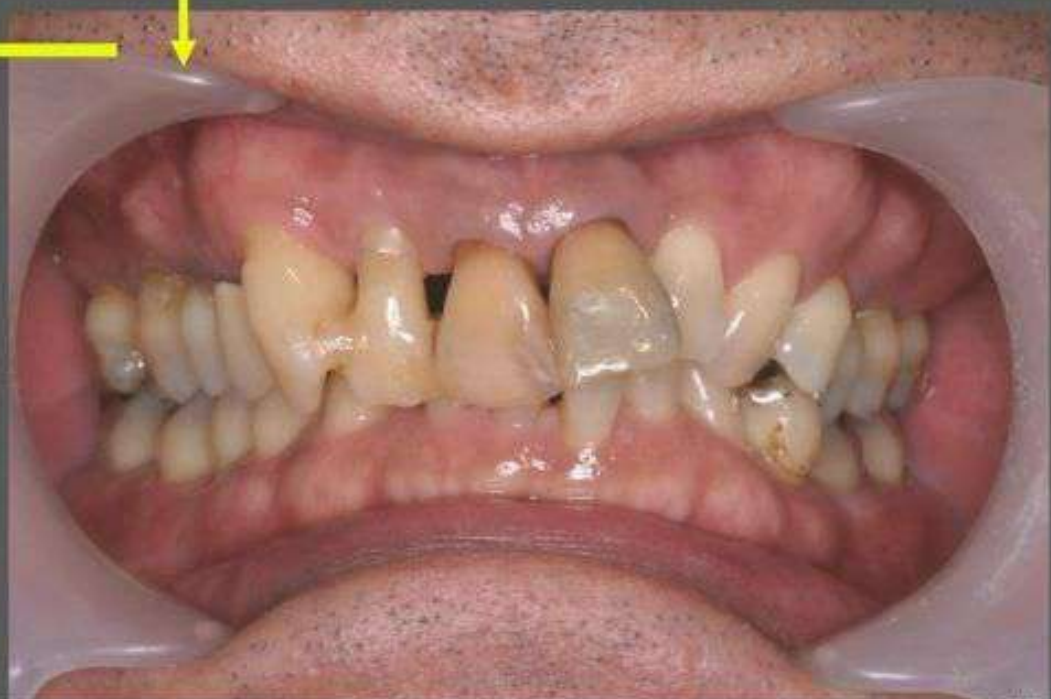

2010.10.18 45歳